Informe de ECG

ID del paciente:2026081107212300001 Nombre:ZORAIDA IDALIA COELLO MAYEA	HR	: 105	bpm	Código de Minnesota : Resultado del diagnóstico : Ritmo sinusal ~ con PVCs bigeminal Anormalidad generalizada del ST-T ~ sugiere un infarto de miocardio ECG anormal
	Pd	: 118	ms	
	PR	: 138	ms	
	QRS	: 110	ms	
	QT/QTc	: 372 / 450	ms	
	P/QRS/T	: 26/ 29/ -86	°	
	RV5/SV1	: 1,833 / 1,245	mV	
	RV5+SV1	: 3,078	mV	
	RV6/SV2	: 0,000 / 0,000	mV	
Informe confirmado por :				



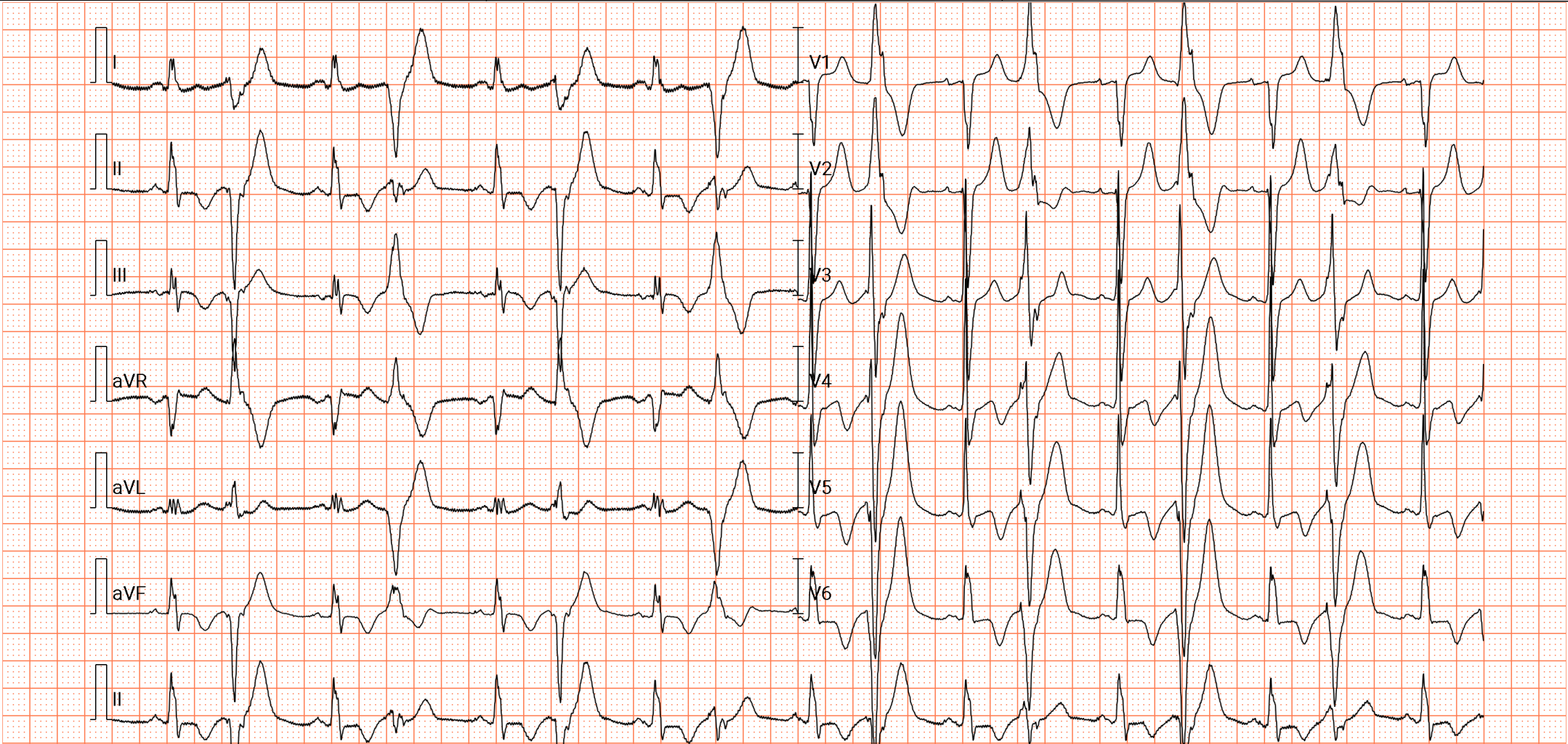

25mm/s 10mm/mV AC 50Hz LP 100Hz ADS 0.67Hz NeoECG T V1.1.9.13 Glasgow V30.4.0 Examen 2026-08-11 07:41:24

¡Solo para referencia clínica!