Informe de ECG

ID del paciente:2026071312553800001 Nombre:AISA LUCIA LOPEZ RUBIO	HR	: 78	bpm	Código de Minnesota : Resultado del diagnóstico : Ritmo sinusal Hipertrofia ventricular izquierda solo por voltaje ECG límite Informe confirmado por :
	Pd	: 118	ms	
	PR	: 170	ms	
	QRS	: 92	ms	
	QT/QTc	: 416 / 447	ms	
	P/QRS/T	: 51/ -3/ 33	°	
	RV5/SV1	: 2,922 / 1,620	mV	
	RV5+SV1	: 4,542	mV	
	RV6/SV2	: 0,000 / 0,000	mV	



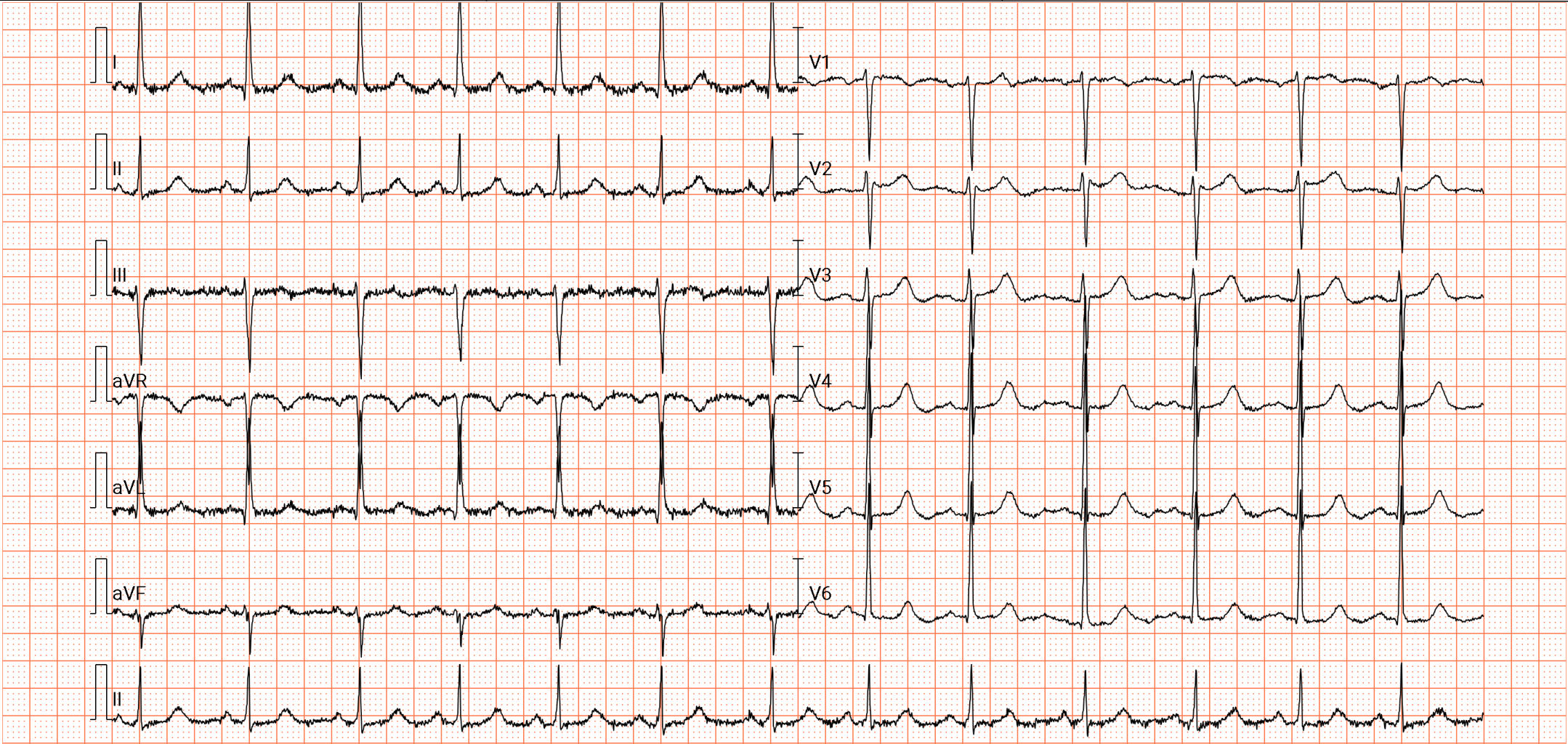

25mm/s 10mm/mV AC 50Hz LP 100Hz ADS 0.67Hz NeoECG T V1.1.9.13 Glasgow V30.4.0 Examen 2026-07-13 13:04:13

¡Solo para referencia clínica!