

Informe de ECG

ID del paciente: 2026072113400600001
Nombre: FILEMON VISILO VARGAS VELOZ

HR	: 47	bpm
Pd	: 134	ms
PR	: 186	ms
QRS	: 94	ms
QT/QTc	: 480 / 457	ms
P/QRS/T	: 46 / -38 / 40	°
RV5/SV1	: 0,910 / 0,370	mV
RV5+SV1	: 1,280	mV
RV6/SV2	: 0,000 / 0,000	mV

Código de Minnesota :

Resultado del diagnóstico : Bradicardia sinusal ~ con
PAC(s) Posible bloqueo fascicular anterior izquierdo
ECG límite

Informe confirmado por :



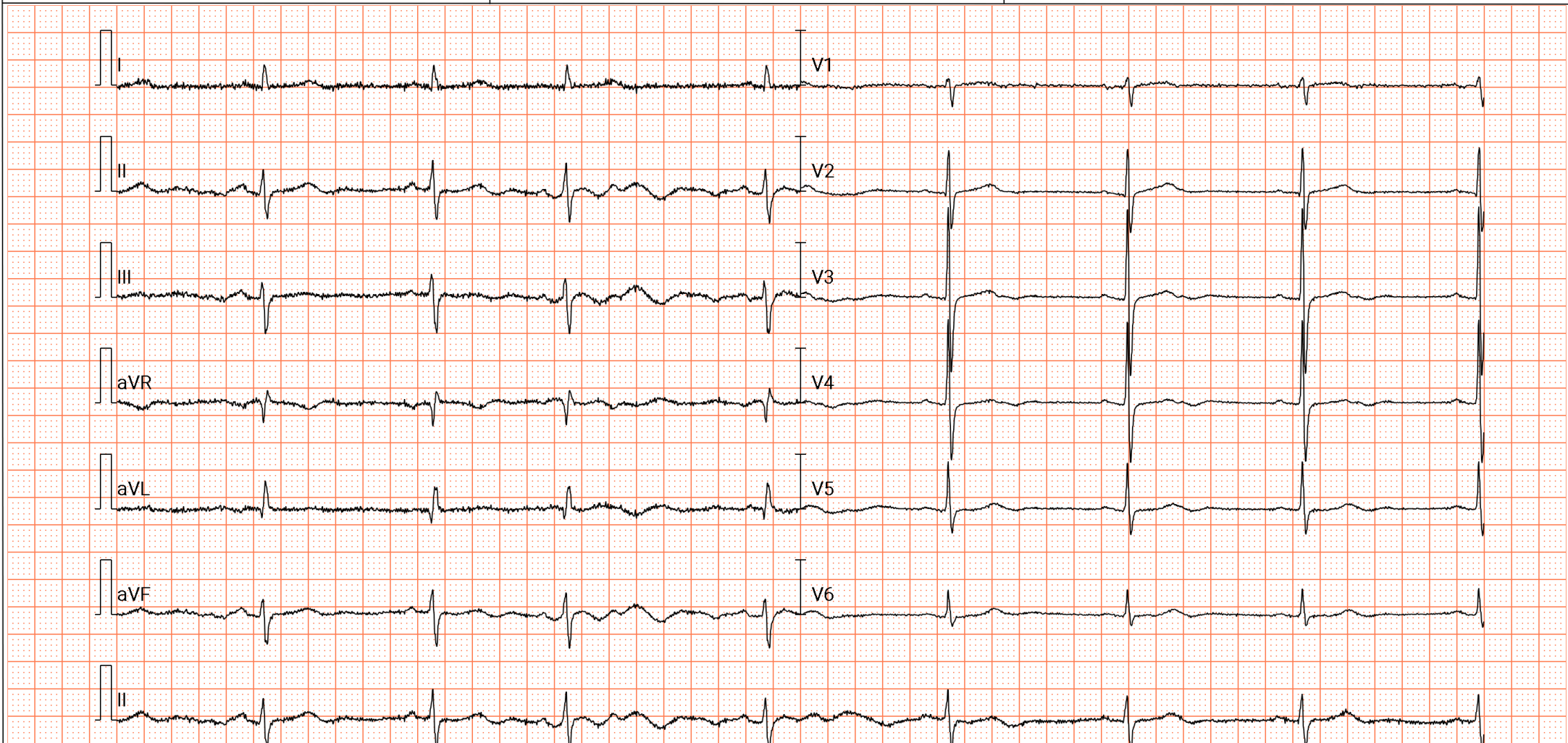

25mm/s 10mm/mV AC 50Hz LP 100Hz ADS 0.67Hz NeoECG T V1.1.9.13 Glasgow V30.4.0 Examen 2026-07-21 18:28:06

¡Solo para referencia clínica!