Informe de ECG

ID del paciente:2026073013192600001 Nombre:GARDENIA DEL PILAR MEDINA CADENA	HR	: 69	bpm	Código de Minnesota : Resultado del diagnóstico : Estimulación auricular Bloqueo fascicular anterior izquierdo Anormalidad generalizada del ST-T ~ puede deberse a isquemia miocárdica ECG anormal
	Pd	: 120	ms	
	PR	: 208	ms	
	QRS	: 100	ms	
	QT/QTc	: 412 / 427	ms	
	P/QRS/T	: 81/ -50/ -8	°	
	RV5/SV1	: 0,341 / 0,491	mV	
	RV5+SV1	: 0,832	mV	
	RV6/SV2	: 0,000 / 0,000	mV	
Informe confirmado por :				



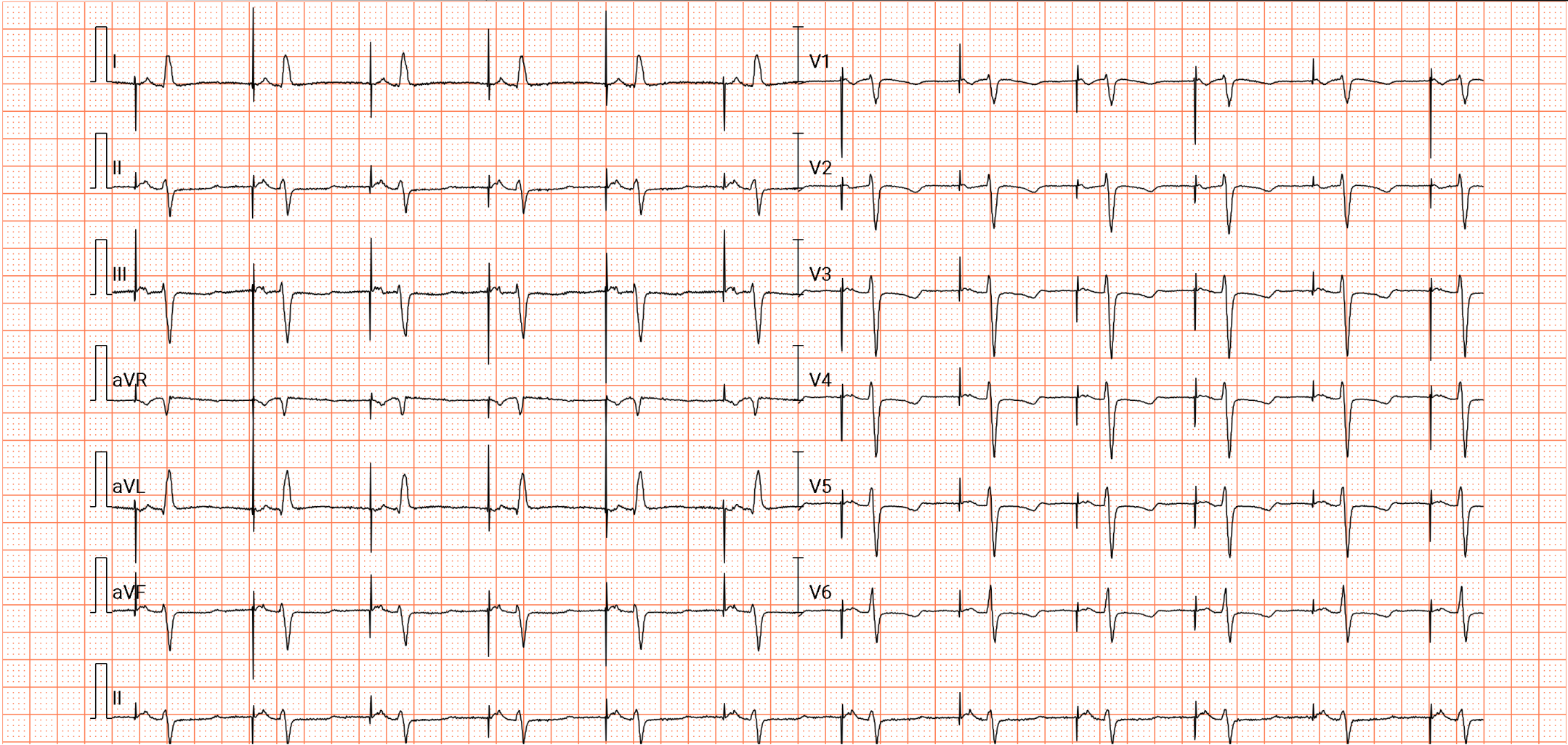

25mm/s 10mm/mV AC 50Hz LP 100Hz ADS 0.67Hz NeoECG T V1.1.9.13 Glasgow V30.4.0 Examen 2026-07-30 13:21:43

¡Solo para referencia clínica!