Informe de ECG

ID del paciente:2026090307293700001 Nombre:MICAELA YAJAIRA TAPIA QUIMIZ	HR	: 68	bpm	Código de Minnesota : Resultado del diagnóstico : Ritmo sinusal Límite intervalo QT prolongado Patrón WPW - vía accesorio anterolateral izquierda probable ECG anormal Informe confirmado por :
	Pd	: 94	ms	
	PR	: 104	ms	
	QRS	: 112	ms	
	QT/QTc	: 448 / 462	ms	
	P/QRS/T	: 23/ 54/ 13	°	
	RV5/SV1	: 1,607 / 0,501	mV	
	RV5+SV1	: 2,108	mV	
	RV6/SV2	: 0,000 / 0,000	mV	



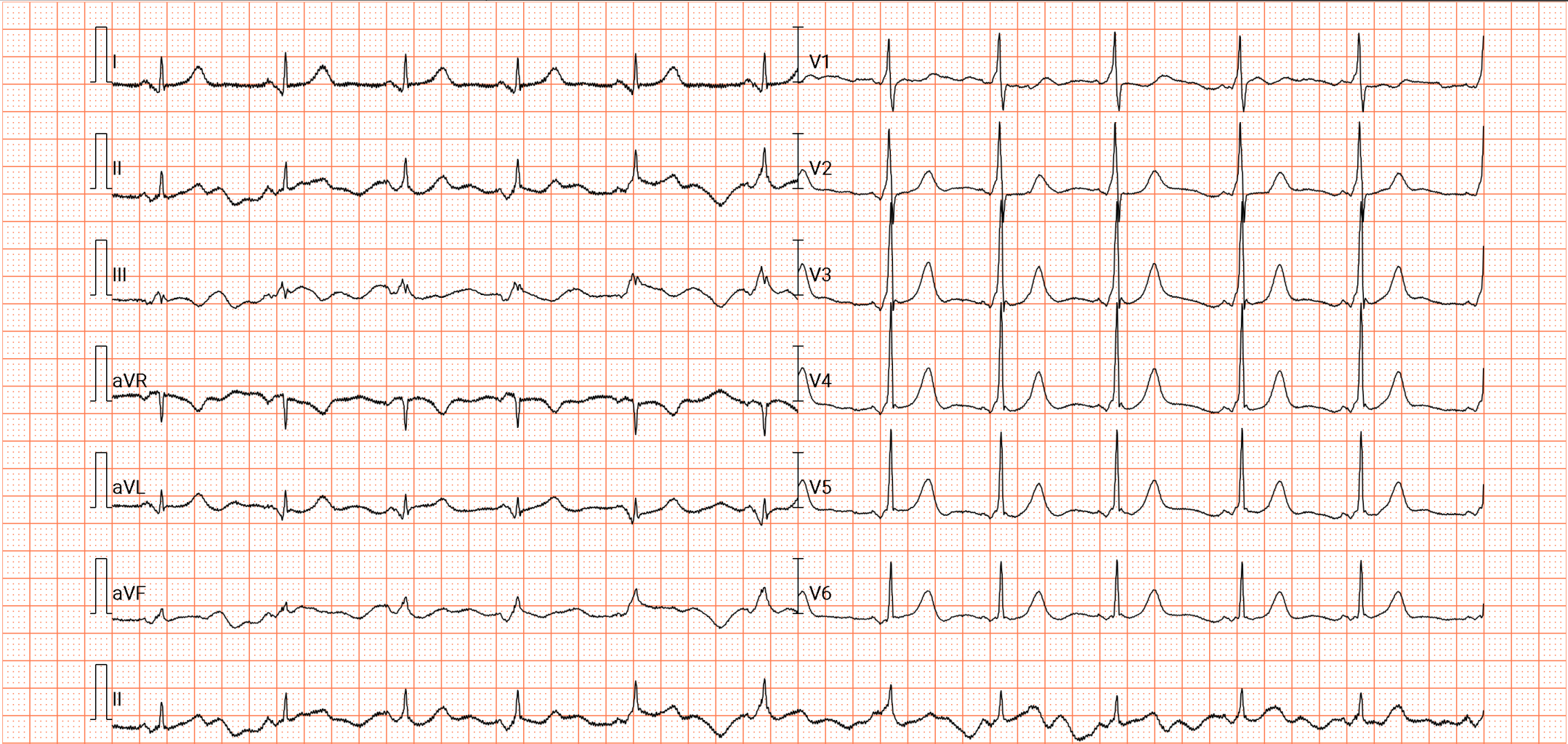

25mm/s 10mm/mV AC 50Hz LP 100Hz ADS 0.67Hz NeoECG T V1.1.9.13 Glasgow V30.4.0 Examen 2026-09-03 07:45:50

¡Solo para referencia clínica!