Informe de ECG

ID del paciente:2026031812390000001 Nombre:JOFFRE IGNACIO VILLAMAR MERELO	HR	: 62	bpm	Código de Minnesota : Resultado del diagnóstico : Ritmo sinusal ~ con el bloque del A-V del 1r grado Ritmo de demanda Desviación del eje izquierdo marcada Infarto inferior - edad indeterminada Anormalidad lateral de la onda T ~ es inespecífico ECG anormal Informe confirmado por :
	Pd	: 136	ms	
	PR	: 240	ms	
	QRS	: 92	ms	
	QT/QTc	: 416 / 419	ms	
	P/QRS/T	: 41/ -60/ 36	°	
	RV5/SV1	: 1,483 / 0,552	mV	
	RV5+SV1	: 2,035	mV	
	RV6/SV2	: 0,000 / 0,000	mV	



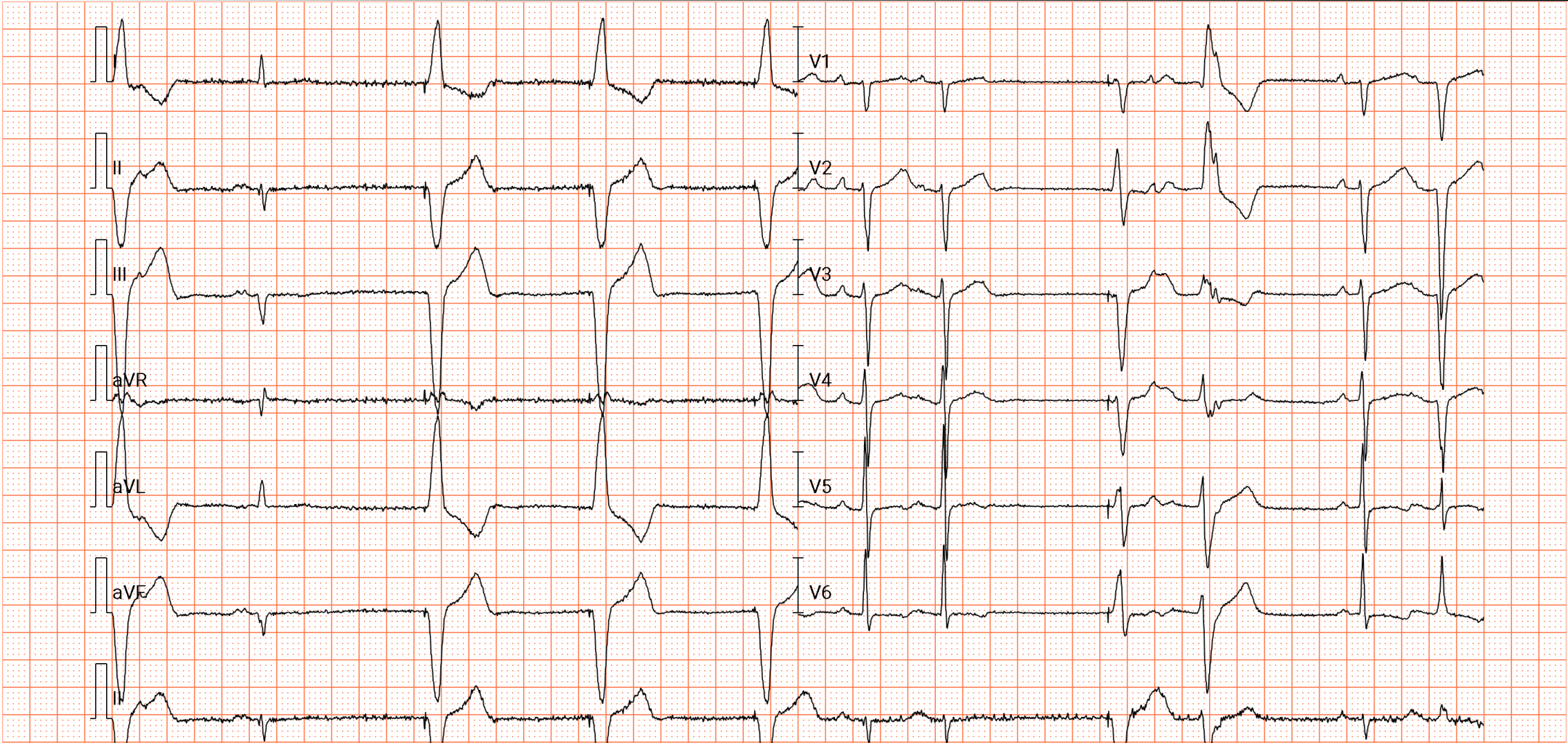

25mm/s 10mm/mV AC 50Hz LP 100Hz ADS 0.67Hz NeoECG T V1.1.9.13 Glasgow V30.4.0 Examen 2026-09-04 09:56:14

¡Solo para referencia clínica!