Informe de ECG

ID del paciente:2026090707390300001 Nombre:DOMINIC GIORDANO TENORIO GRAZZO	HR	: 48	bpm	Código de Minnesota : Resultado del diagnóstico : --- Interpretación basada en criterios pediátricos --- Bradicardia sinusal ~ con complejos supraventriculares aberrantemente realizados ECG límite
	Pd	: 78	ms	
	PR	: 112	ms	
	QRS	: 98	ms	
	QT/QTc	: 422 / 401	ms	
	P/QRS/T	: 71/ 63/ 49	°	
	RV5/SV1	: 2,905 / 2,309	mV	
	RV5+SV1	: 5,214	mV	
	RV6/SV2	: 0,000 / 0,000	mV	
Informe confirmado por :				



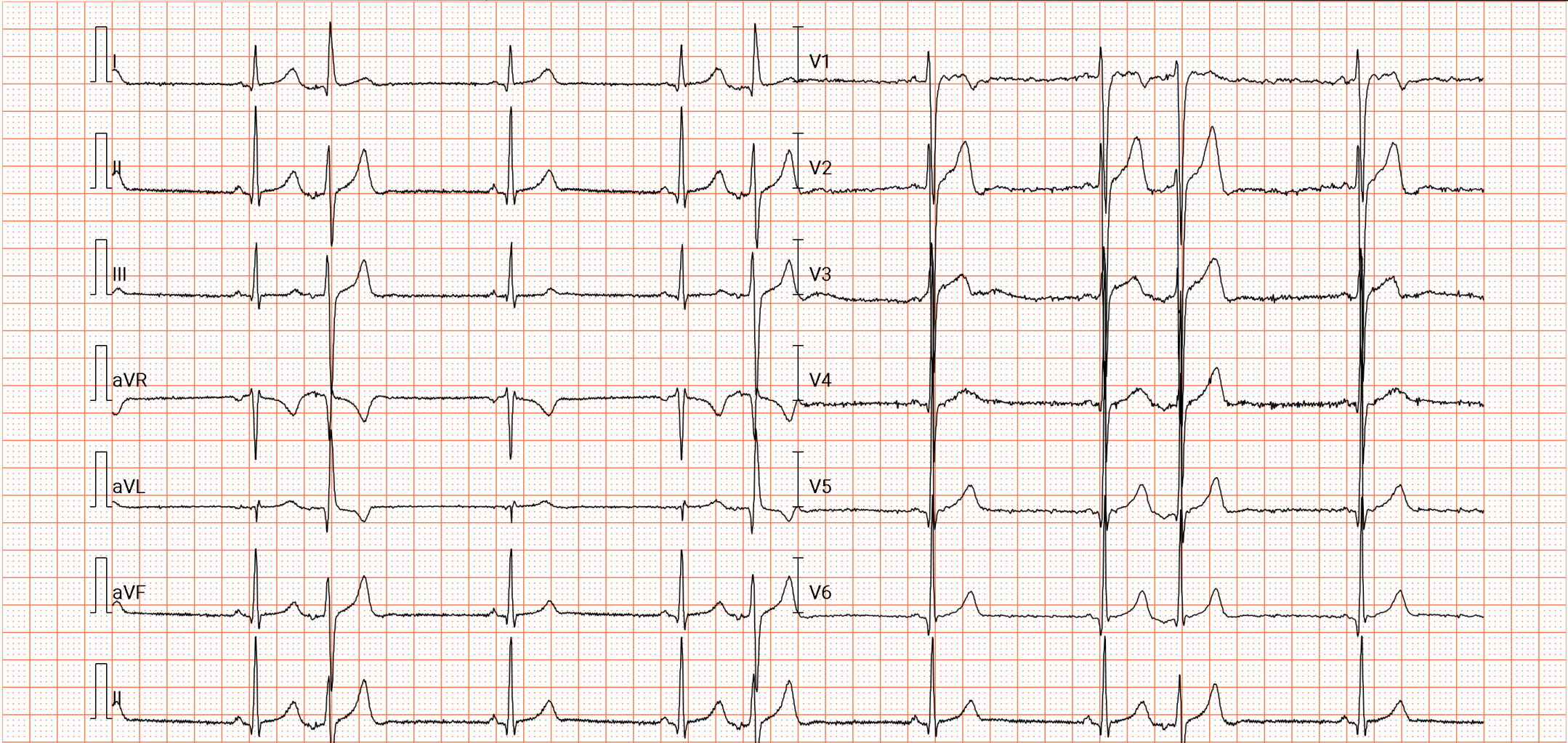

25mm/s 10mm/mV AC 50Hz LP 100Hz ADS 0.67Hz NeoECG T V1.1.9.13 Glasgow V30.4.0 Examen 2026-09-07 07:43:07

¡Solo para referencia clínica!